



Mostafa EL HAJJAM

Pascal LACOMBE

Homme de 82 ans

Suivi pour une maladie....

Décompensation d'une IRC

Surinfection à VRS

Antibiothérapie

O2

Bronchodilatateurs....

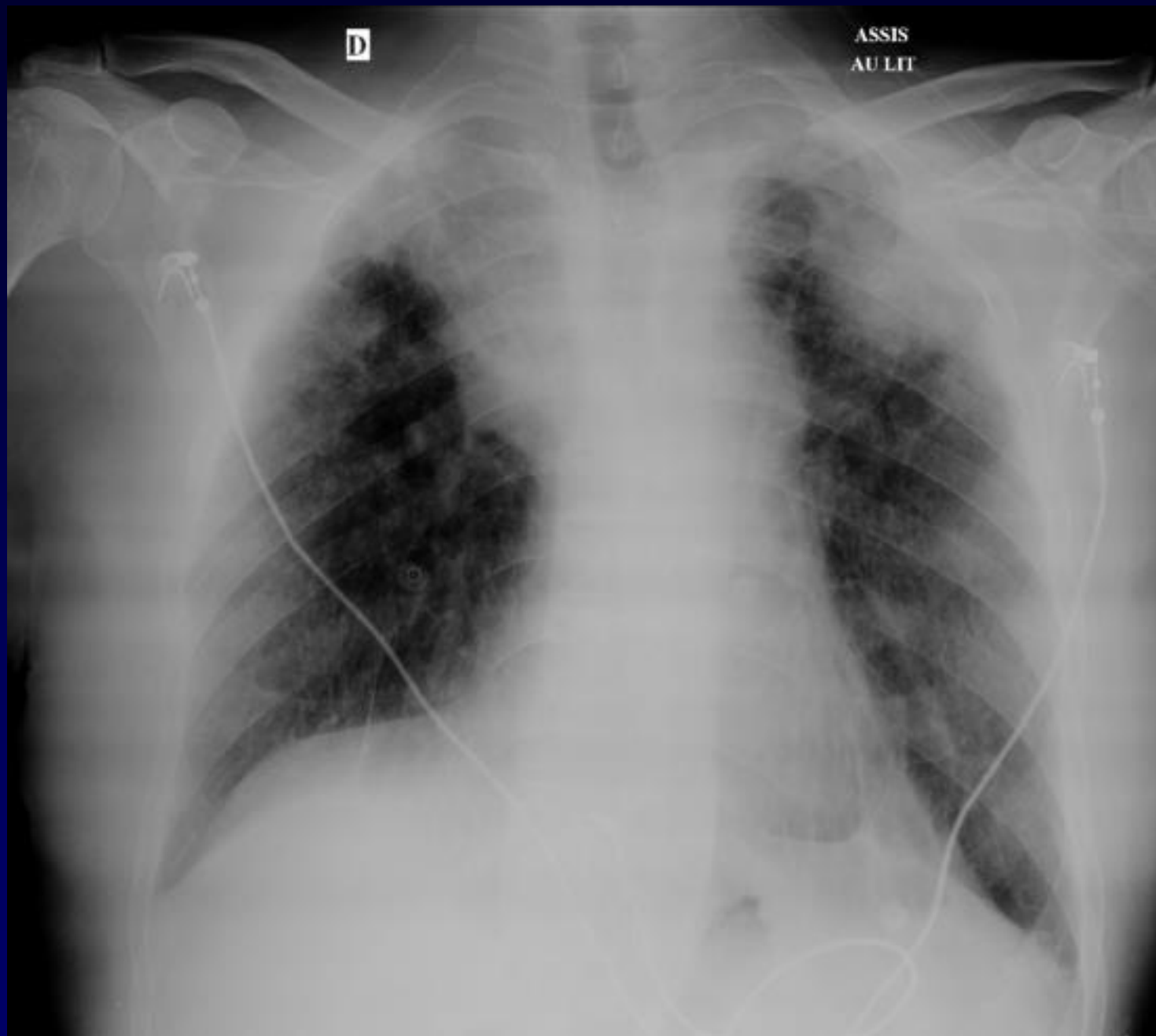

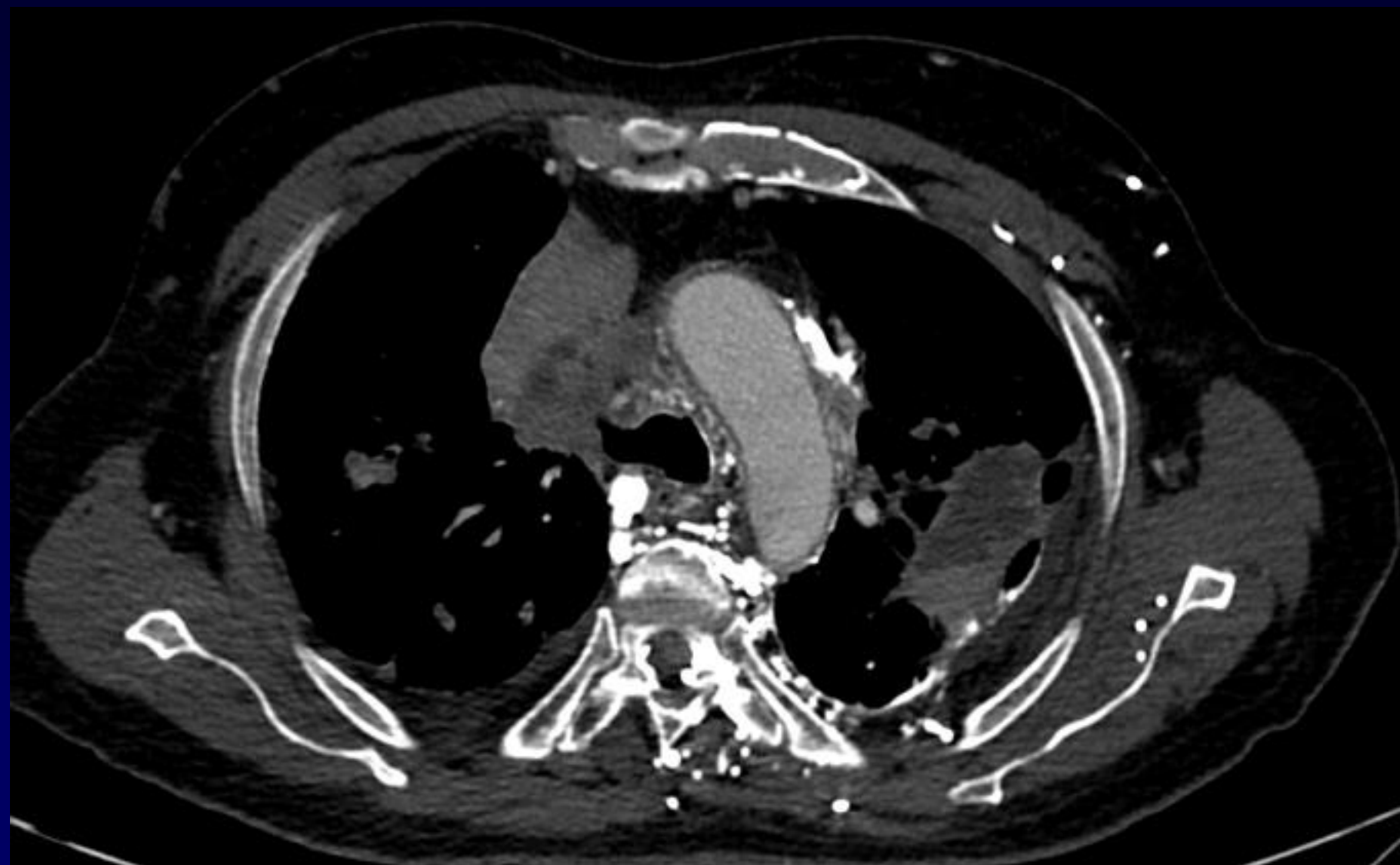

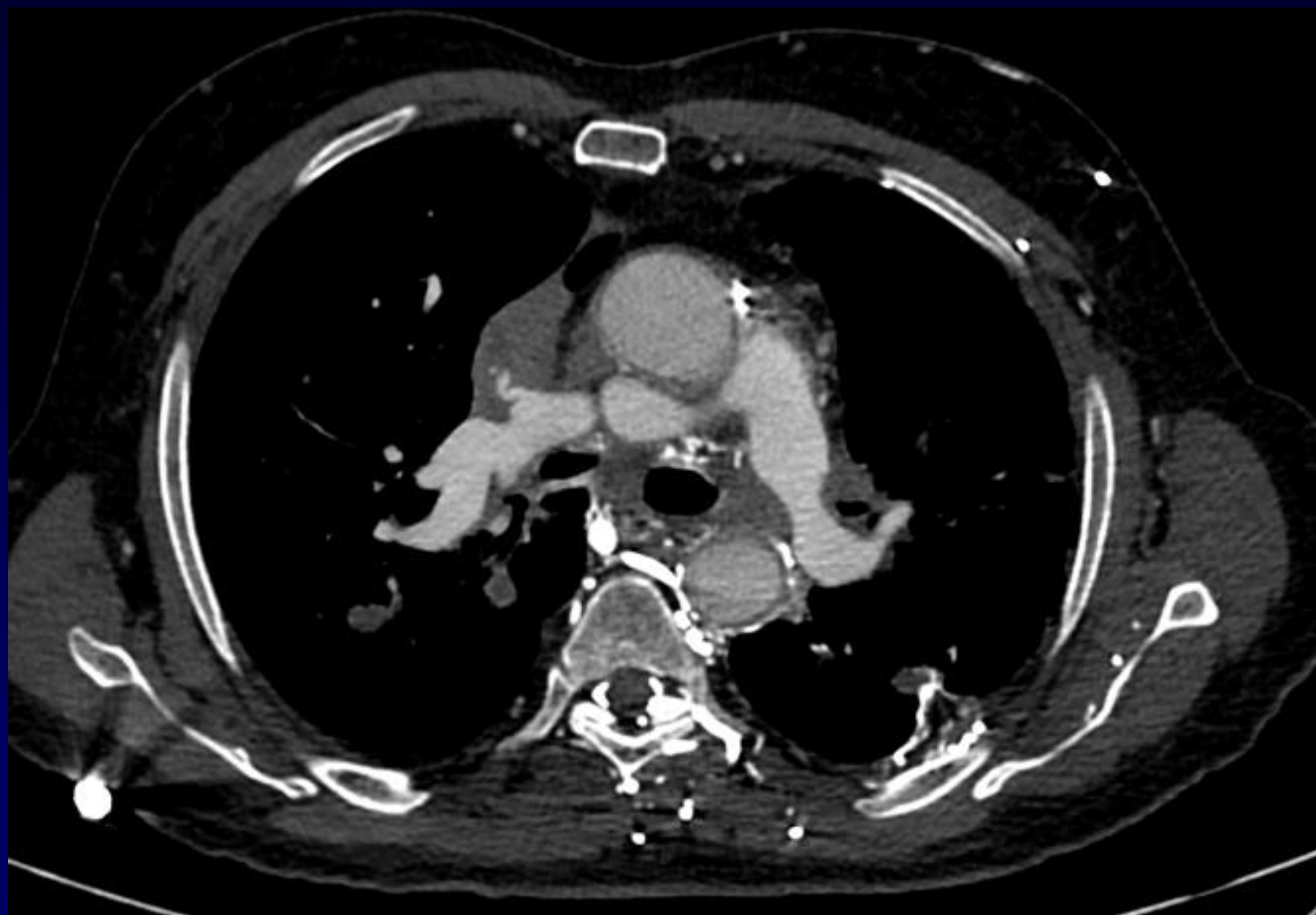

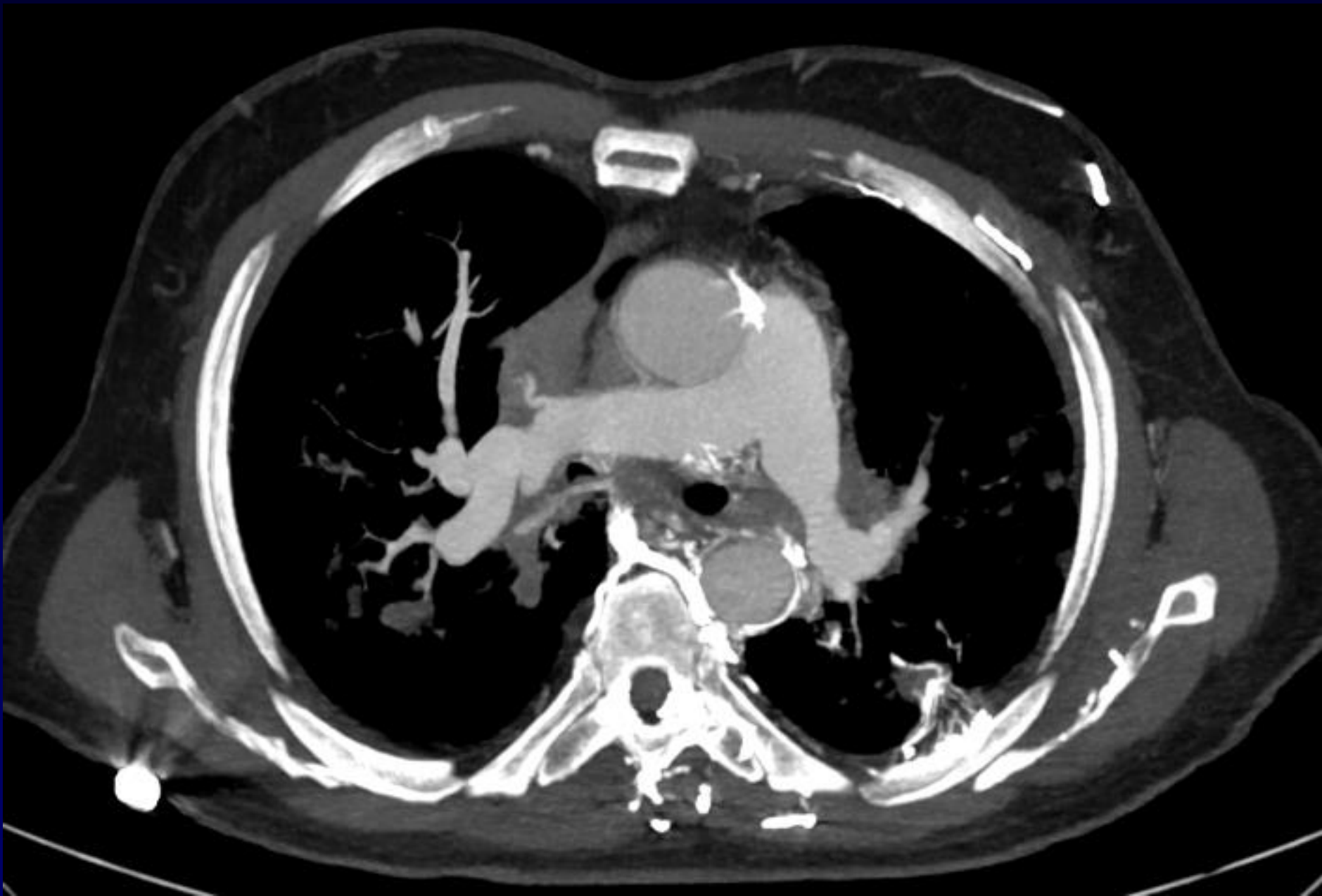

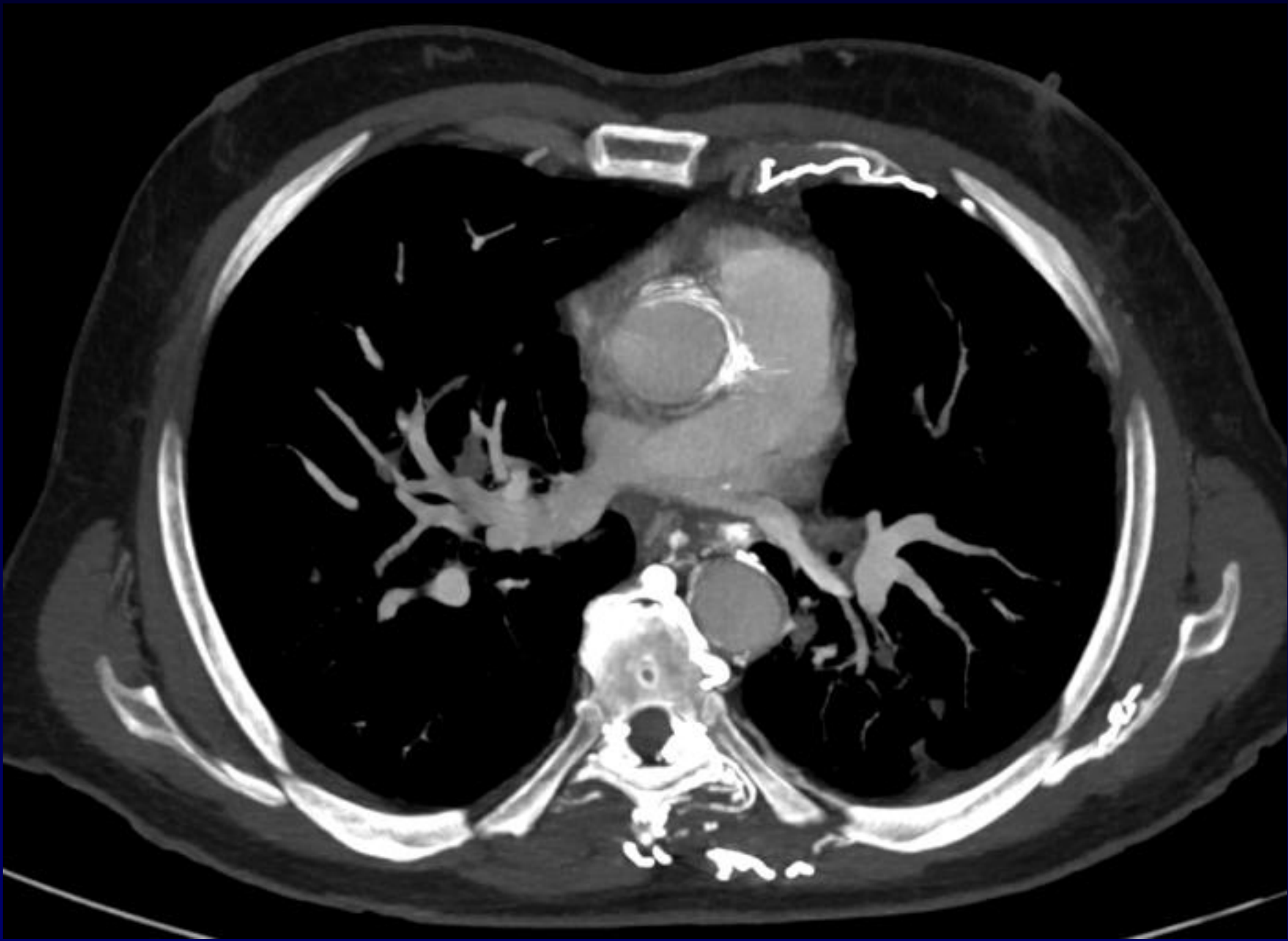

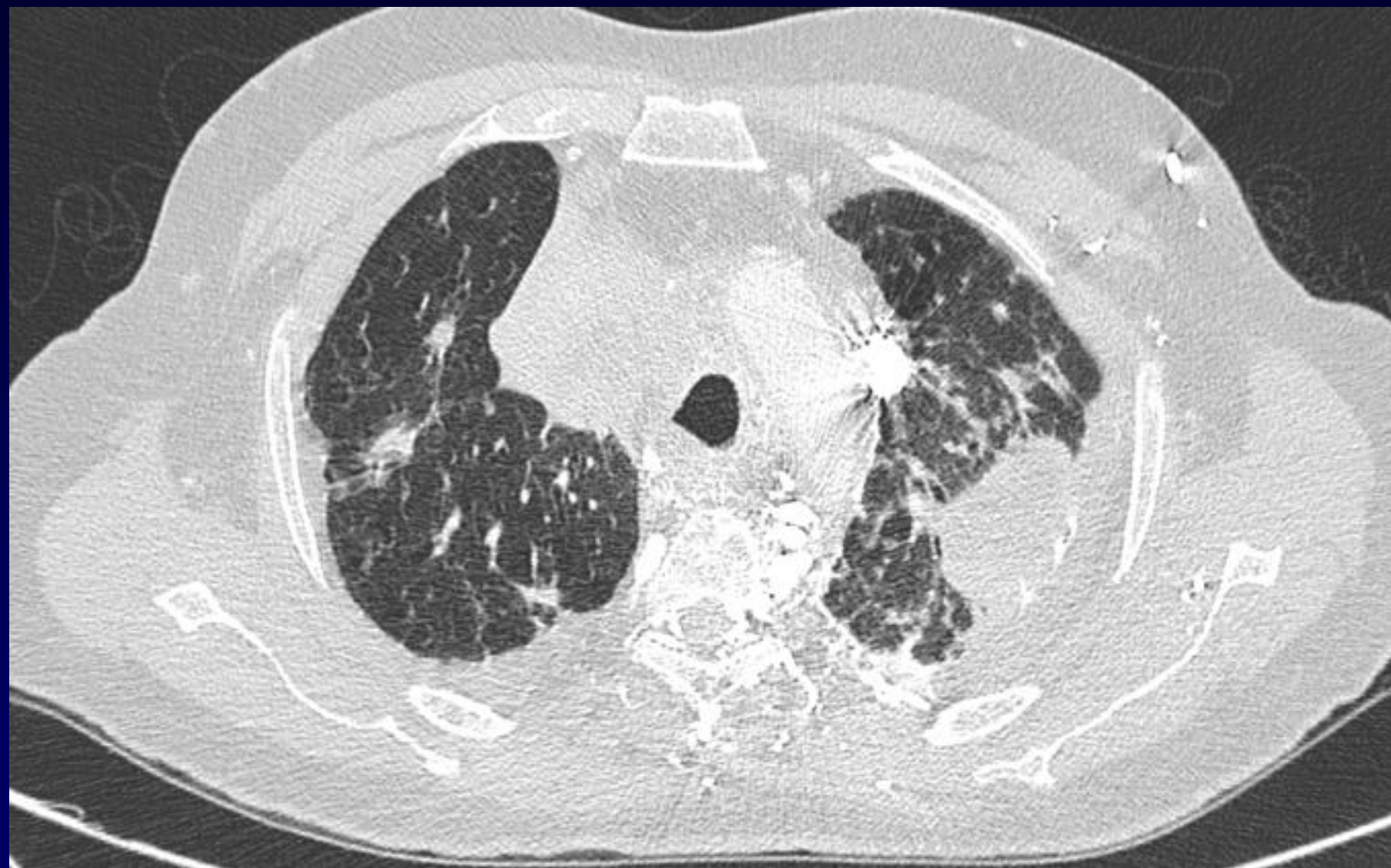

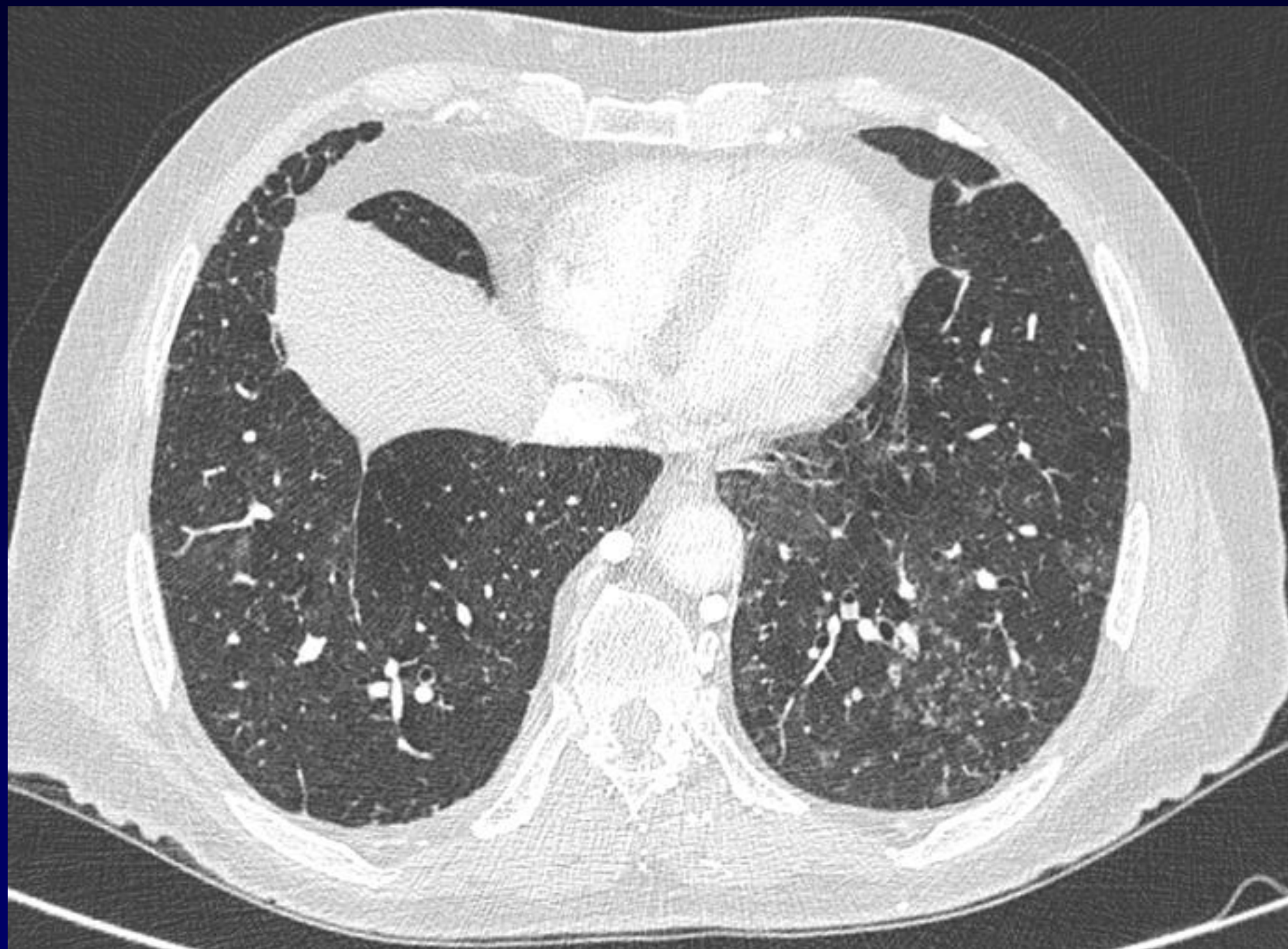

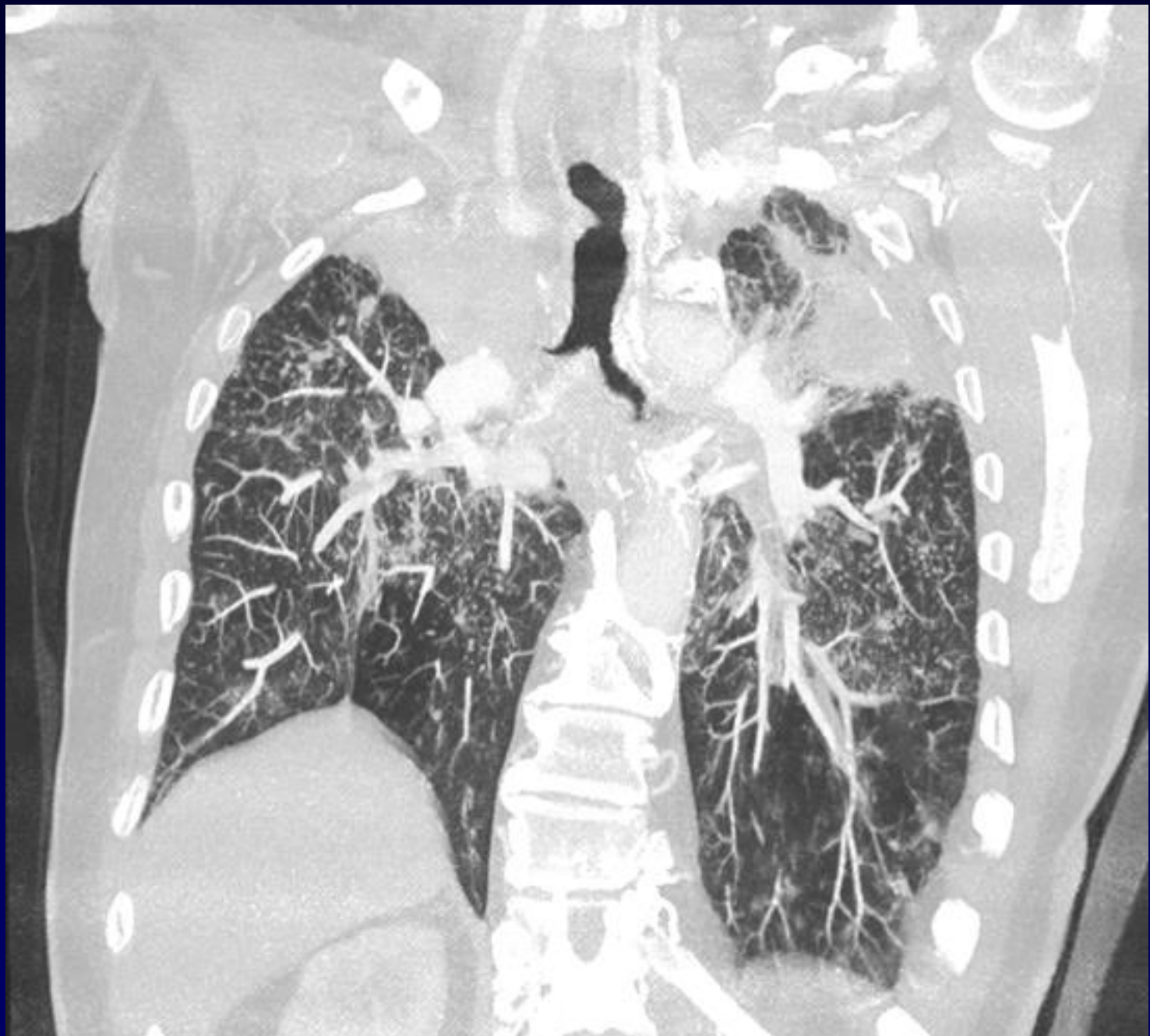

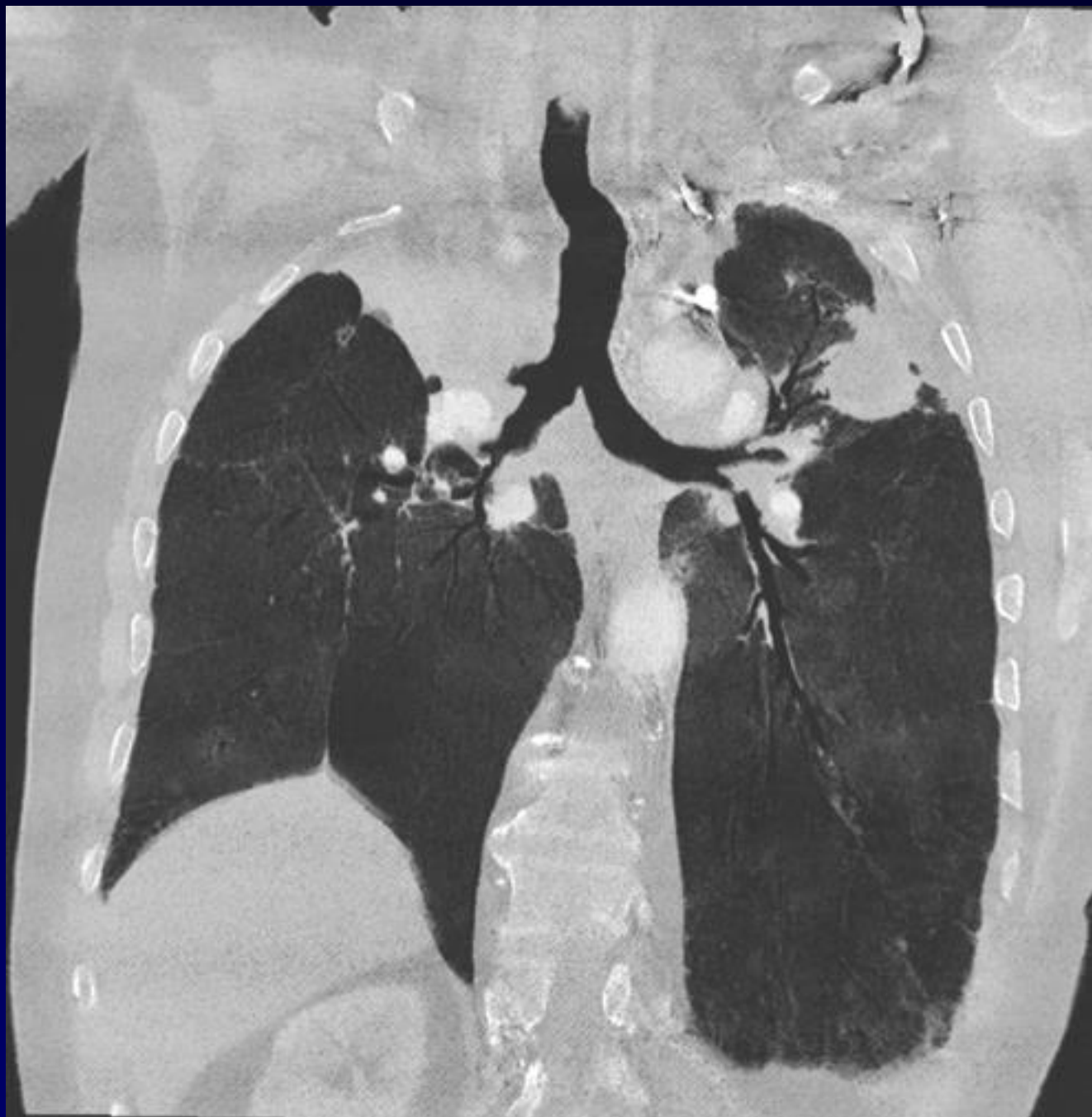

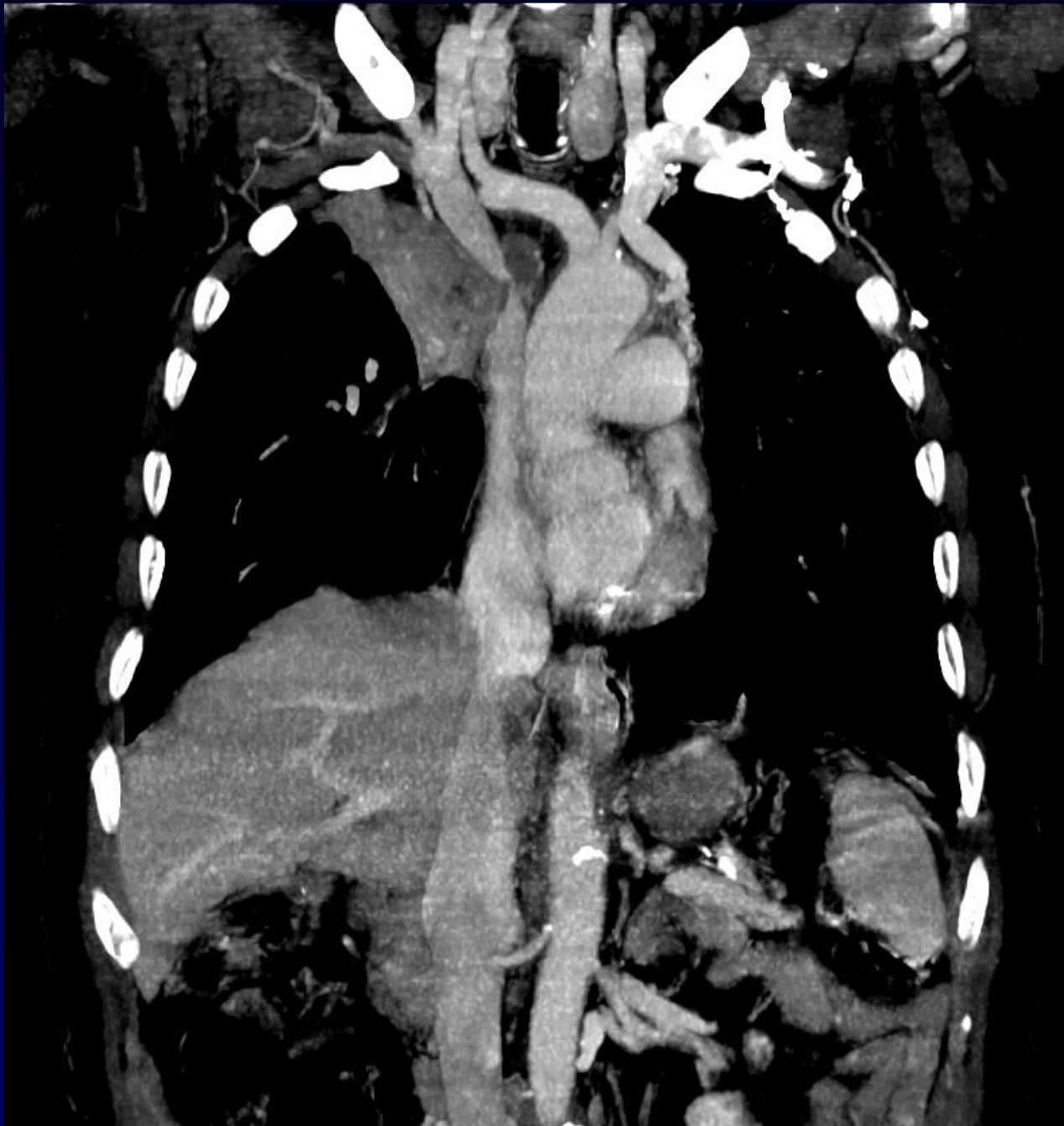

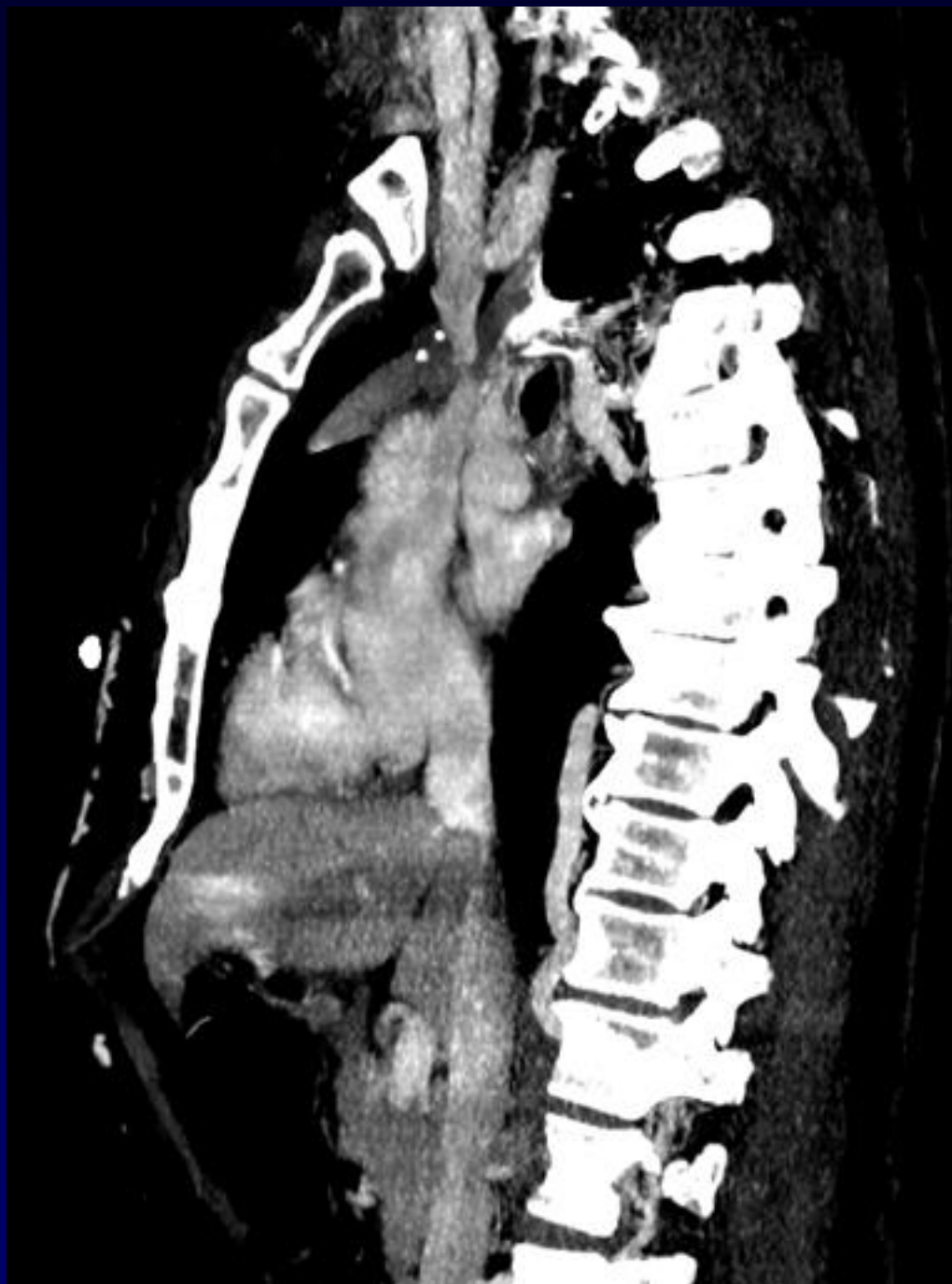

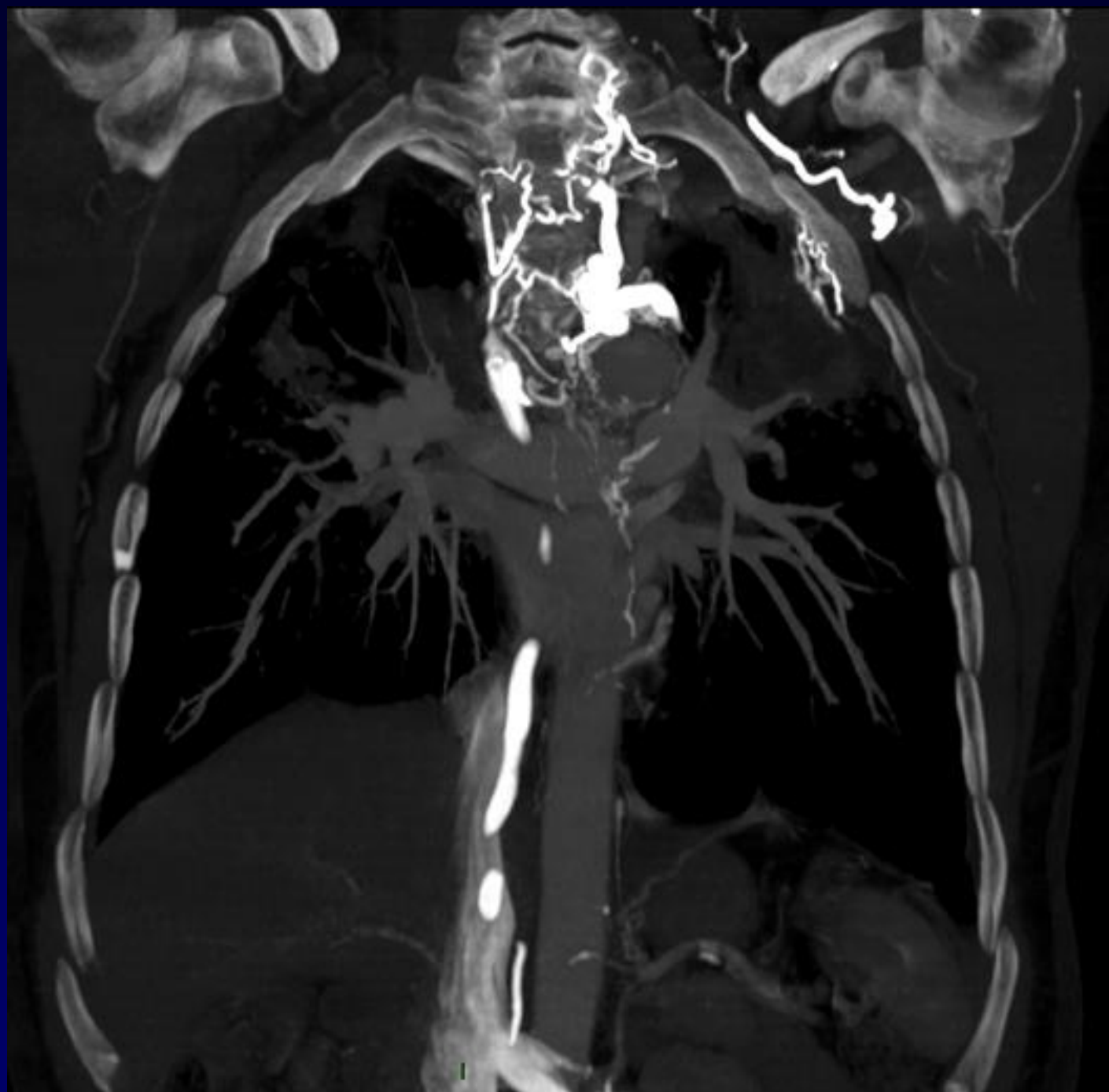

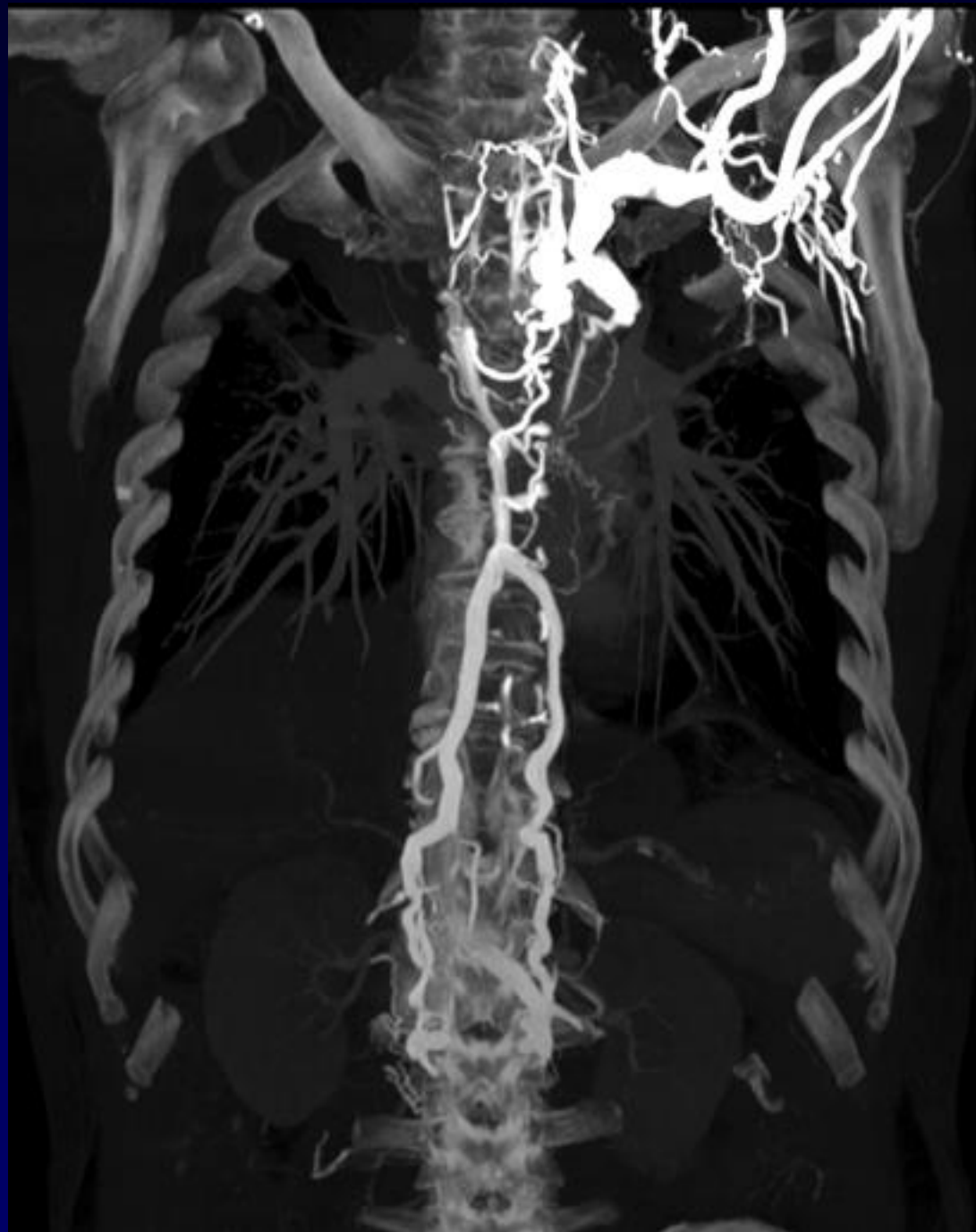

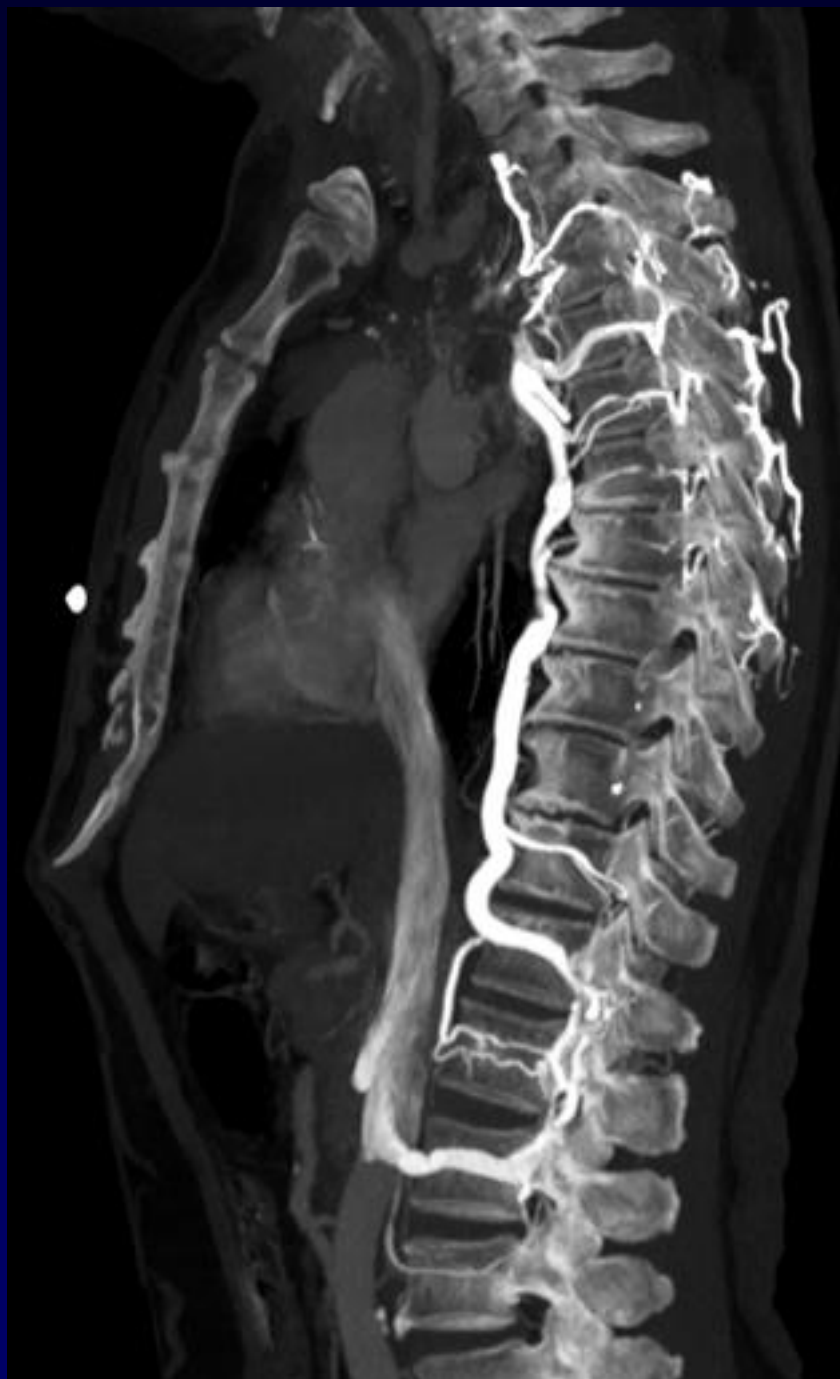

Diagnostic ?

Indice

LA CHAÎNE

□*♥**□ LES CHOSES DE LA VIE □*♥**□

Pierre Bachelet : Les Corons



Indice

**Au nord c'était les corons
La terre c'était le charbon
Le ciel c'était l'horizon
Les hommes des mineurs de fond**

**Y avait à la mairie le jour de la
kermesse**

**Une photo de Jean Jaurès
Et chaque verre de vin était un
diamant rose**

Posé sur fond de silicose

Diagnostic

Masses fibreuses médiastino-pulmonaires sur Silicose

Sténose pré-occlusive de la veine cave supérieure

  **Traitement endovasculaire**

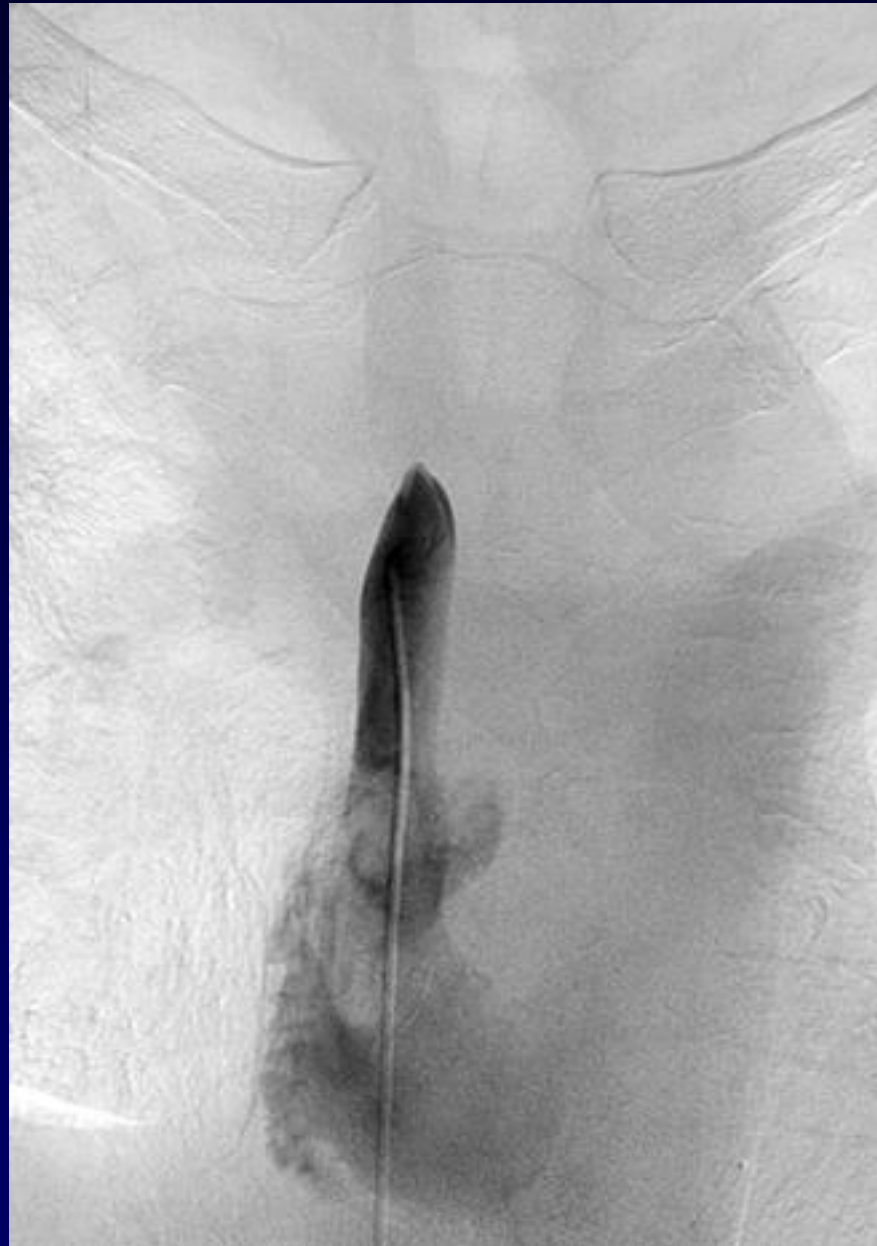

Cavographie



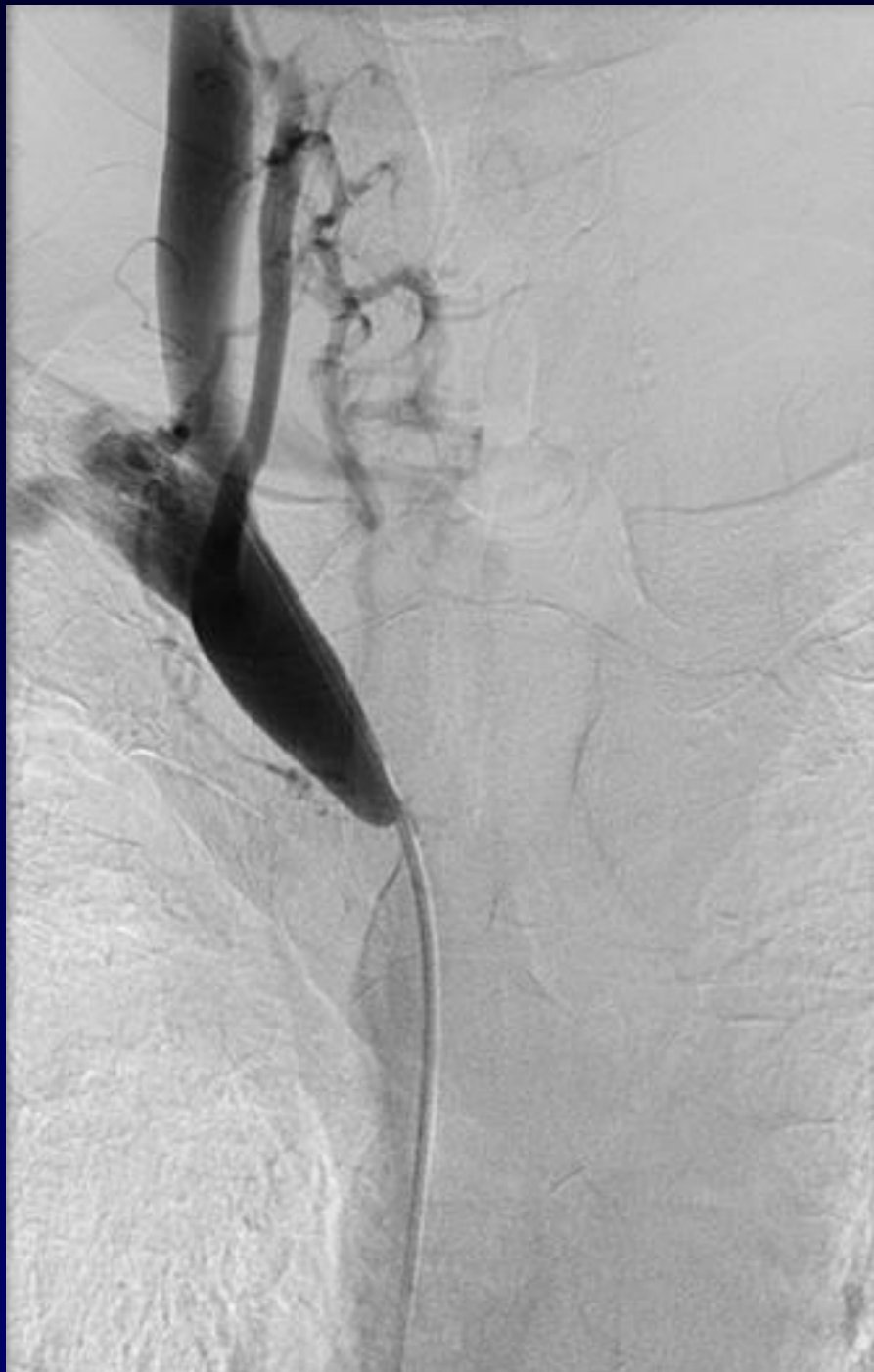

Corrélation TDM -CAVO











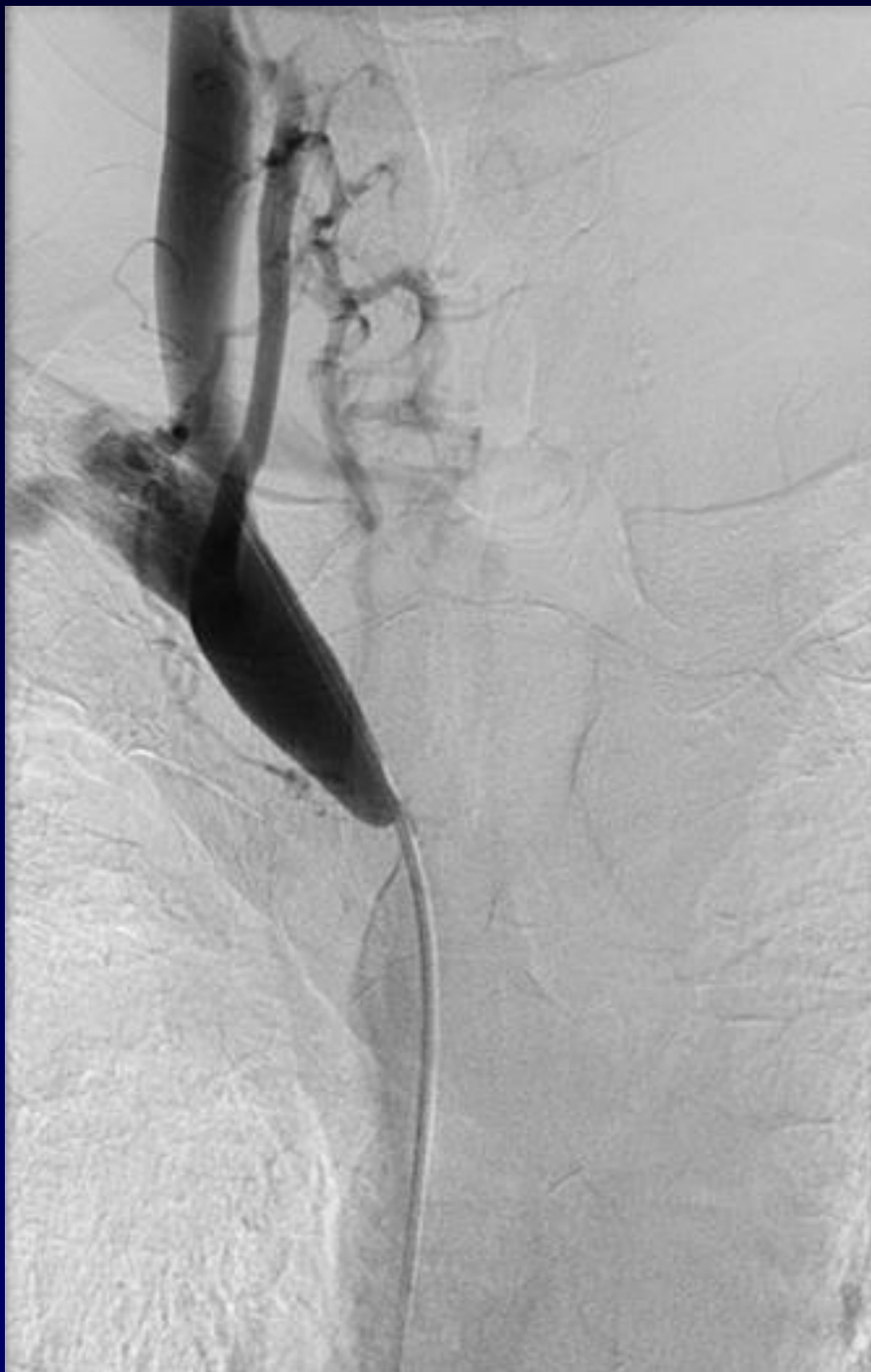

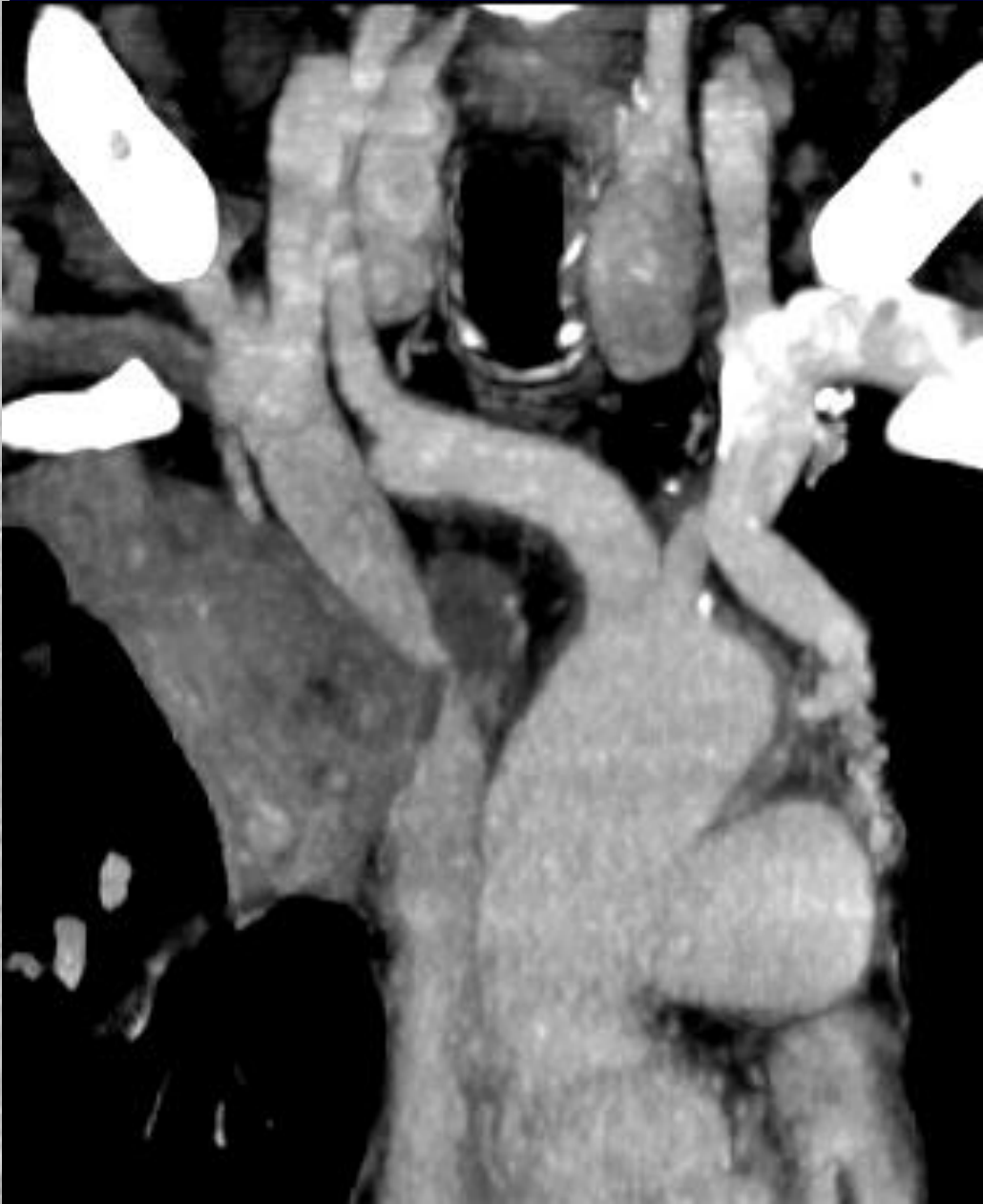

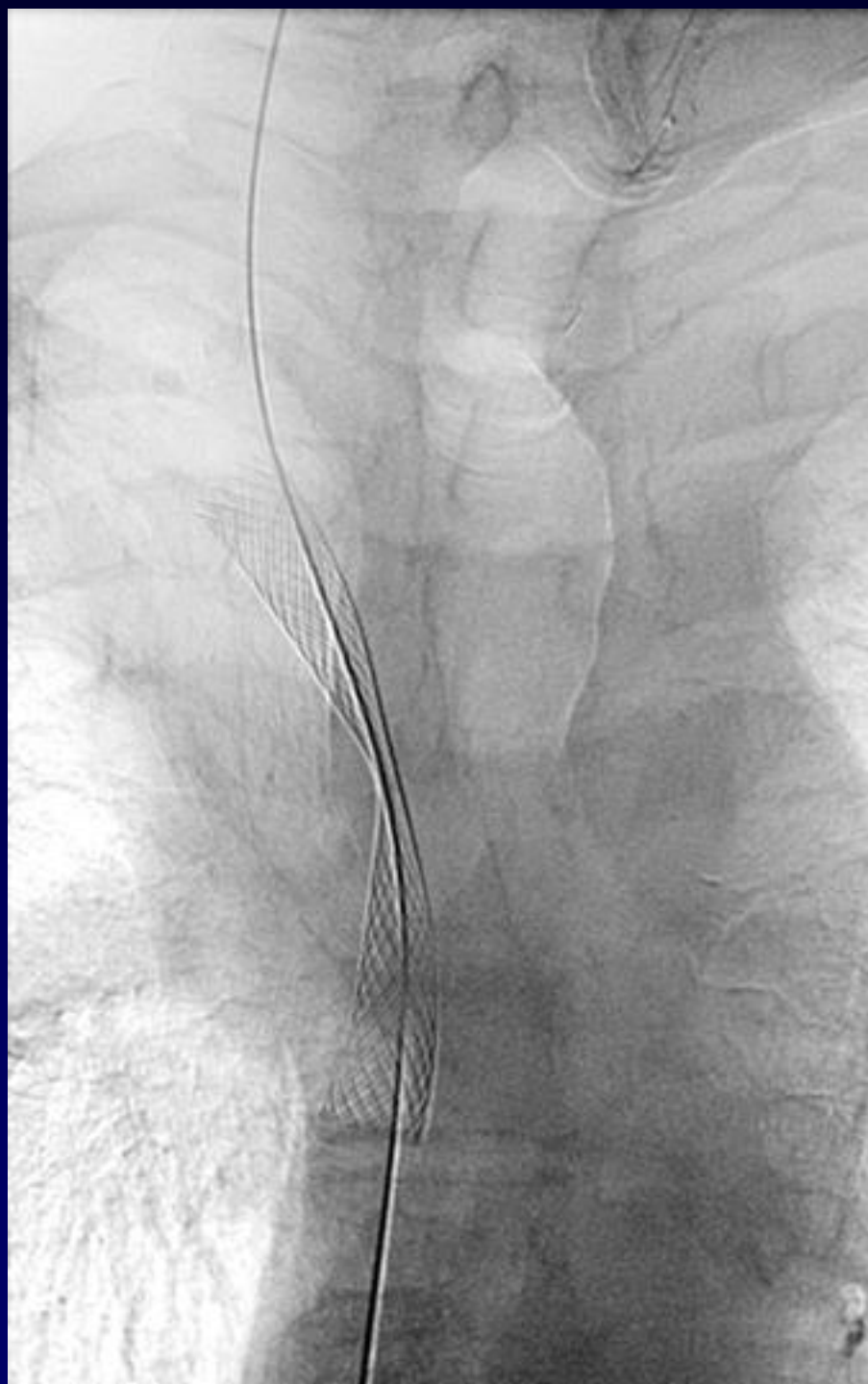

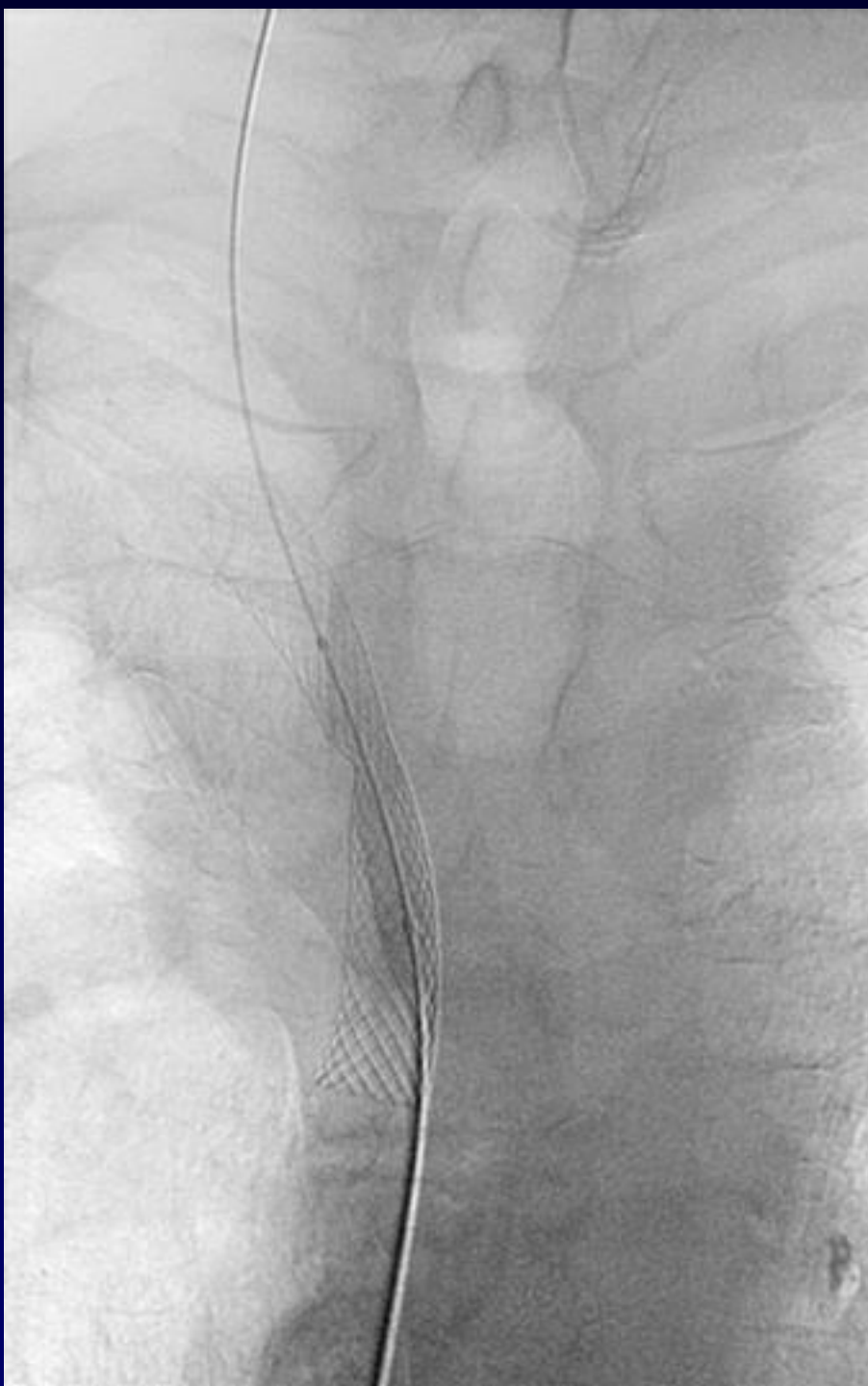

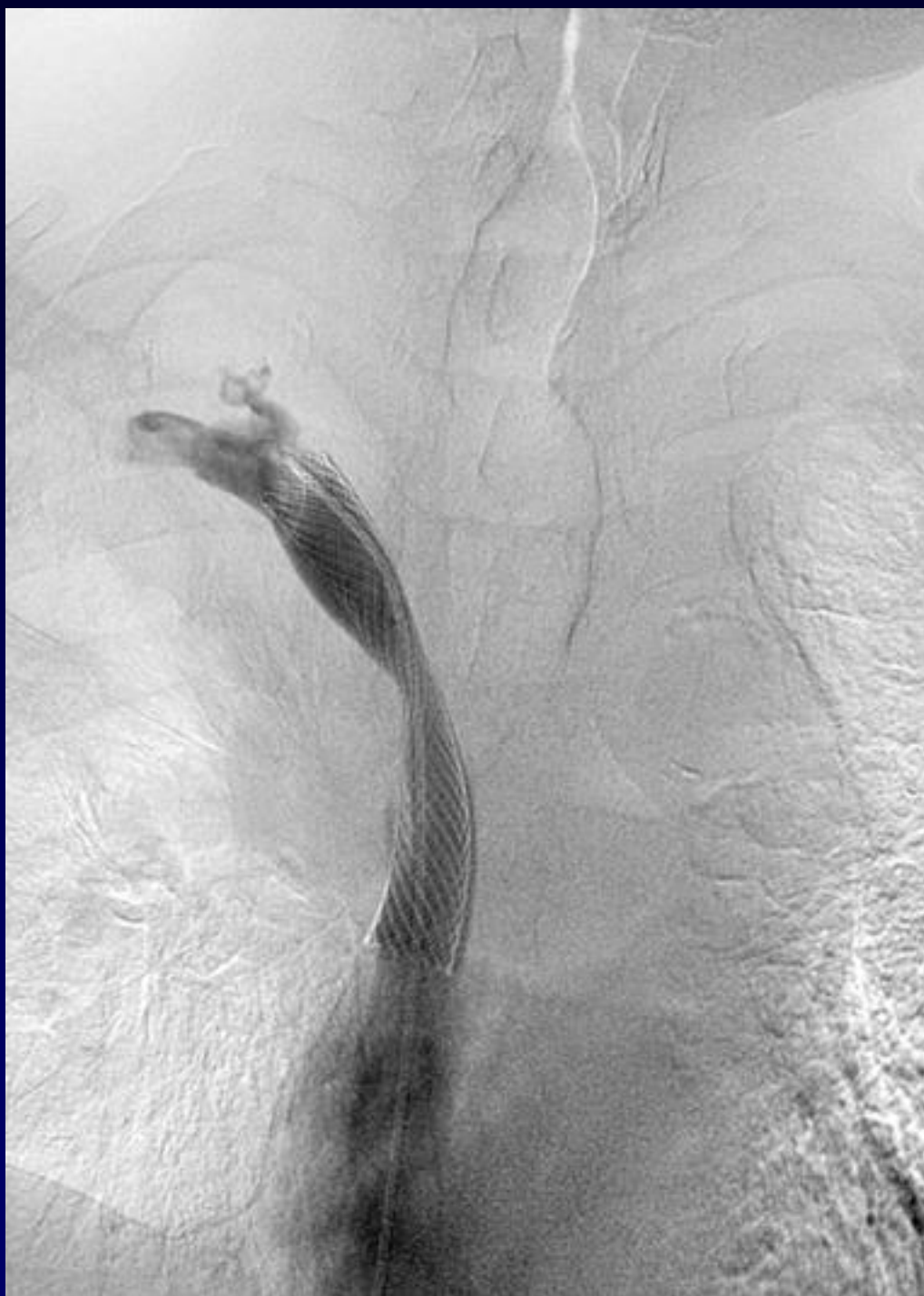

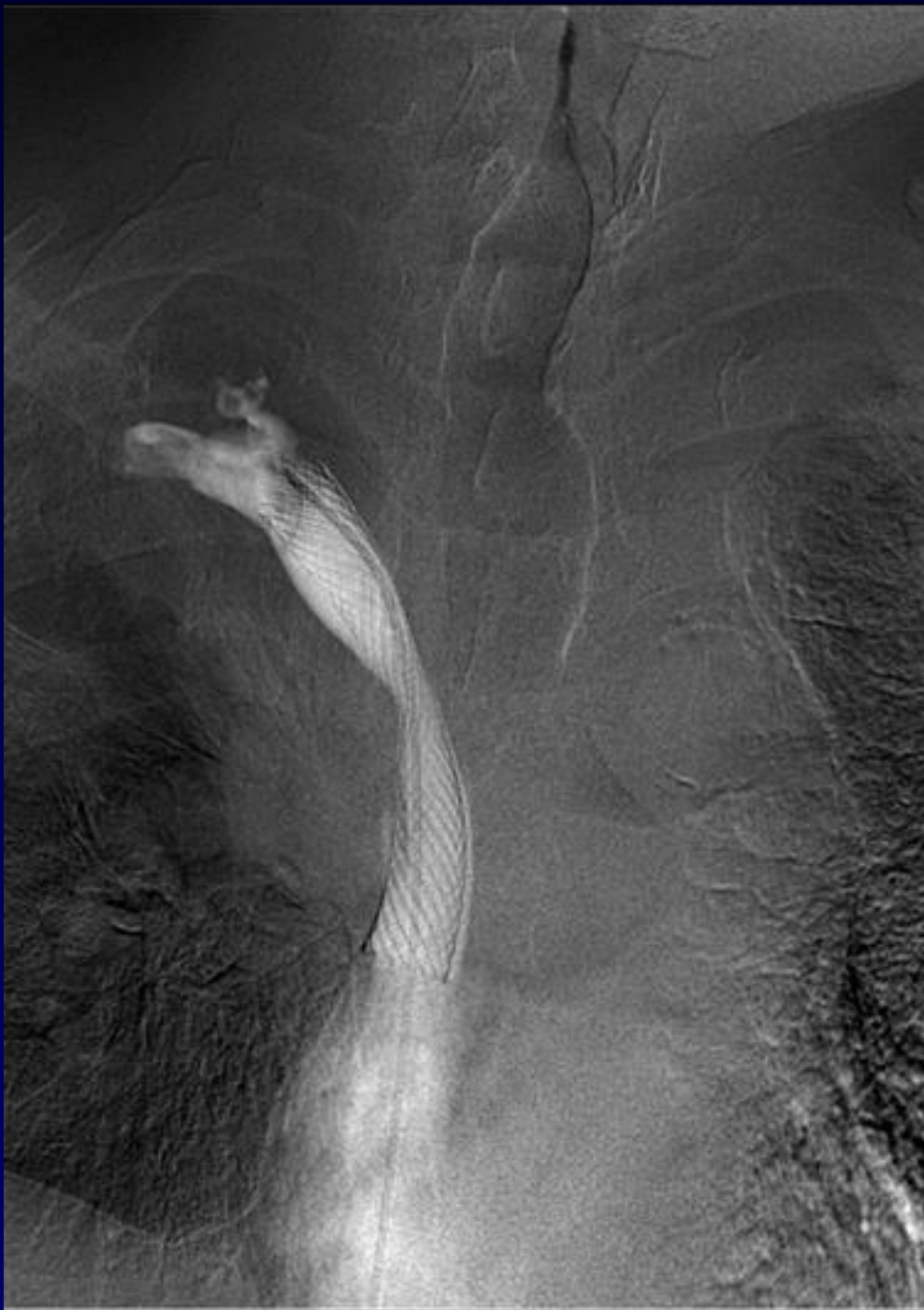

**Wallstent
16x60mm**

OUT



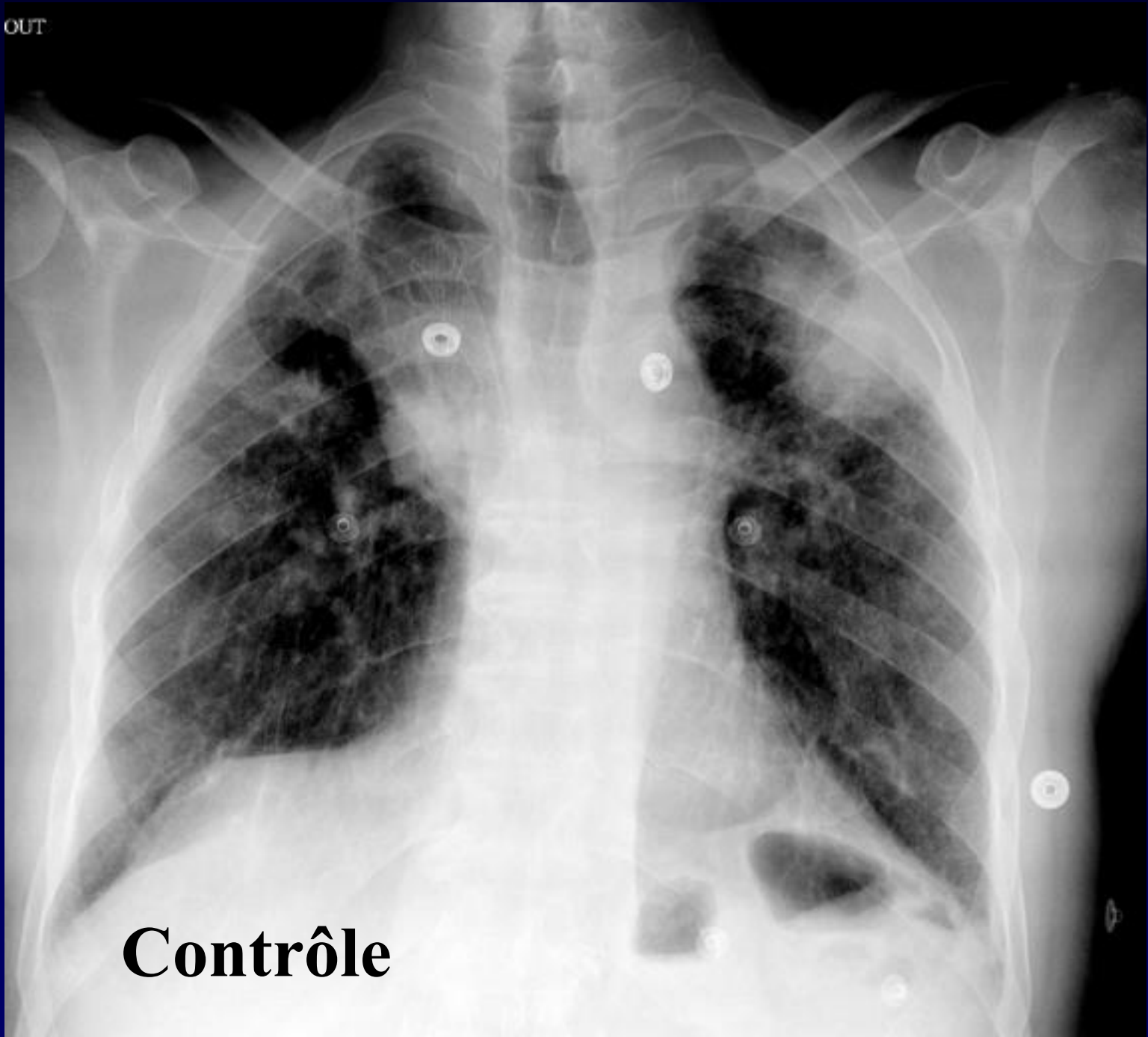

Contrôle

